

Kompresívne vertebrálne fraktúry u detí s Crohnovou chorobou: kazuistiky

Vertebral compression fractures in pediatric patients with Crohn's disease: case reports

Alžbeta Čagalová¹, Iveta Čierna¹, Ľubica Tichá¹, Martin Trepáč², Ľudmila Podracká¹

¹Detská klinika LF UK a Národný ústav detských chorôb, Bratislava

²Ortopedická klinika LF UK a Národný ústav detských chorôb, Bratislava

✉ **MUDr. Alžbeta Čagalová** | alzbeta.cagalova@gmail.com | www.fmed.uniba.sk

Received | Doručeno do redakce | Doručené do redakcie 17. 10. 2018

Accepted | Přijato po recenzii | Prijaté po recenzii 6. 11. 2018

Abstrakt

Porucha kostného metabolizmu je častou komplikáciou nešpecifického zápalového ochorenia čreva. U detí sa manifestuje poruchou rastu a úbytkom kostnej masy so zmenou mikroarchitektúry kosti už v čase diagnostiky primárneho ochorenia. Patogenéza straty kostnej hmoty je multifaktoriálna. K symptomatickým prejavom postihnutia skeletu patria úporné bolesti kostí, chrbta, kyfóza a fraktúry. V článku uvádzame dve zaujímavé kazuistiky mladistvých s výraznou osteoporózou a kompresívnymi vertebrálnymi fraktúrami, ktoré sa manifestovali v priebehu Crohnovej choroby.

Kľúčové slová: Crohnova choroba – deti – kompresívne fraktúry stavcov – kostný metabolizmus

Abstract

Alterations in bone metabolism are a common complication of inflammatory bowel disease. In pediatric patients, the changes present themselves as growth retardation, decrease in bones mass with changes of its microstructure. Pathological changes can be seen already at the time of diagnosis of primary disease. Pathogenesis of bone loss is multifactorial. Symptoms of skeletal involvement include severe bone pain, backache, kyphosis and fractures. In the article, we present two interesting case reports of adolescents with osteoporosis and vertebral compression fractures that have been manifested during Crohn's disease.

Keywords: bone metabolism – children – Crohn's disease – vertebral compression fractures

Úvod

Porucha kostného metabolizmu je častou komplikáciou nešpecifického zápalového ochorenia čreva (inflammatory bowel disease – IBD) u detí aj dospelých. Chronický zápal, malnutrícia a liečba systémovými glukokortikoidmi majú závažné dôsledky na rastúci skelet a potenciálne ohrozujú normálny telesný rast a pubertálny vývoj. Až 25 % všetkých prípadov IBD začína v detstve alebo v puberte, v ktorej vrcholí budovanie kostnej masy (Peak Bone Mass – PBM) a tvorí sa 40 % objemu celkovej kostnej hmoty [1]. Kosť v tomto období „naberá“ na lineár-

nej dĺžke aj objeme, preto neadekvátna tvorba zásadne ovplyvňuje celkové kostné zdravie jedinca. Prospektívne štúdie demonštrovali, že deti s IBD nedosiahnu optimálny PBM a čelia už v období dospievania vyššiemu riziku vzniku vertebrálnych fraktúr [2].

Patogenéza kostných strát asociovaných s IBD je multifaktoriálna. K primárnym faktorom patrí nadmerná tvorba zápalových cytokínov, ktorá inhibuje formáciu kosti a zvyšuje kostnú rezorpciu [3]. Nemenej dôležitú úlohu majú sekundárne dôsledky základného ochorenia, ako je slabý kalorický príjem a malabsorpcia, zní-

žená fyzická aktivita, oneskorená puberta či rezistencia cieľových orgánov na anabolické rastové faktory, ako aj nepriaznivé účinky systémovej glukortikoidnej liečby [4]. Preto deti s IBD majú často poruchu rastu a úbytok kostnej masy so zmenou mikroarchitektúry už v čase diagnostiky primárneho ochorenia [5]. K symptomatickým prejavom postihnutia skeletu patria úporné bolesti kostí, chrbta, kyfóza a fraktúry. Z hľadiska anatomickej lokalizácie sú prekvapivo najčastejšie postihnuté stavce, potom femur a klavikula [6].

V článku uvádzame dve zaujímavé kazuistiky mladistvých s výraznou osteoporózou a kompresívnymi vertebrálnymi fraktúrami, ktoré sa manifestovali v priebehu Crohnovej choroby.

Kazuistika 1

V prvej kazuistike prezentujeme 15-ročné dievča s recidivujúcim vracaním a úpornými bolesťami v epigastriu, ktoré viedli k dramatickému hmotnostnému úbytku. Pacientka rapídne chradla a v priebehu 2 rokov schudla až 20 kg. Auxologické parametre pri prijatí na naše pracovisko zodpovedali kachexii. Telesná hmotnosť bola 36 kg (Z-skóre -2,24 SD) a BMI 13,55 kg/m² (Z-skóre -2,92 SD), telesná výška 163 cm (50. percentil), prediktívna výška podľa výšky rodičov bola 166 cm (50. percentil). Sekundárne pohlavné znaky zodpovedali 4.–5. vývojovému štádiu podľa Tannera (prsničky 4. vývojové štádium, ochlpenie 5. štádium). Dievča malo sekundárnu amenoreu 48 mesiacov.

V krvnom obraze bola prítomná mikrocytová hypochrómna anémia: Hb 11,6 g/dl, MCV 73,3 fl, MCH 23,5 pg, v biochemických parametroch len mierna hypoalbuminémia 33,6 g/l.

Pri ezofagogastroduodenoskopii sa znázornil extrémne dilatovaný žalúdok s veľkým množstvom natrávanej po-

travy. V prepylorickej oblasti a v pylorickom kanáli boli hlboké plošné ulcerácie s pseudopolypóznou okolitou sliznicou obturujúcou celý pylorický kanál (obr. 1). Koloskopicky sa nepozorovali makroskopické patologické zmeny na sliznici hrubého čreva a terminálneho ilea, ale na MRI-enterografii sa v distálnej časti duodena, v jejune a proximálnom ileu zobrazilo rozsiahle zápalové postihnutie. Biopsia z ložísk potvrdila Crohnovu chorobu.

Pre prekážku v pylorickom kanáli bola pacientke zavedená jejunálna sonda a podávaná výlučne oligomérna enterálna výživa. Po zabezpečení a tolerovaní výlučnej enterálnej výživy sme ukončili 3-mesačnú terapiu kortikoidmi a indikovali biologickú liečbu adalimumabom. Pacientka pribrala, ustúpili bolesti brucha, ale udávala pretrvávajúce bolesti v torakolumbálnej oblasti vyžadujúce analgetiká.

CT-výšetrenie hrudnej chrbtice odhalilo difúznú porózu, dextrokonverznú kyfioskoliózu a kompresívne fraktúry stavcov Th6, Th7, Th9 a Th12 (obr. 2). Denzitometrickým vyšetrením (DXA) sa potvrdila nižšia hustota kostného minerálu v oblasti lumbálnej chrbtice, BMD Z-skóre -2,3 SD vzhľadom k veku, pohlaviu a výške pacientky. Z-skóre celotelovej denzity bolo signifikantne nízke -3,5 SD (tab. 1).

Markery kostného metabolizmu (ALP 1,44 µkat/l, Ca 2,35 mmol/l, P 1,84 mmol/l, Mg 0,78 mmol/l, Ca/kreat v moči 0,41 mmol/mmol), koncentrácie 25-OH vitamínu D

Obr. 1 | Gastroskopický obraz – Crohnova choroba v oblasti pyloru



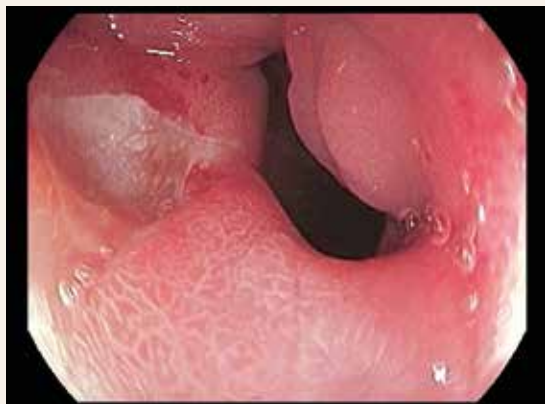

Obr. 2 | CT-výšetrenie chrbtice (kazuistika 1)



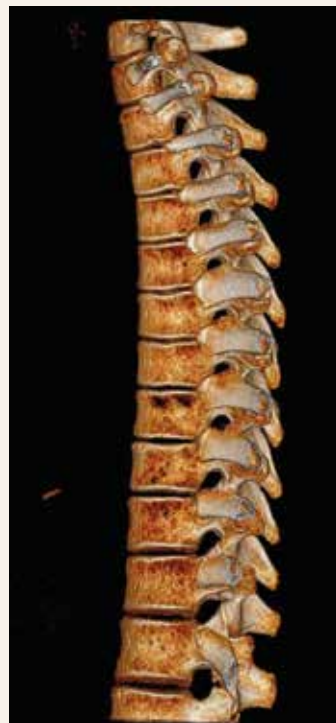

(34,4 ng/ml) a intaktného parathormónu (27,30 pg/ml) boli v referenčnom pásme (tab. 2). K celkovej liečbe sme indikovali ergokalciferol (300 tis IU i.m.), kalcium (4 × 250 mg denne) a bisfosfonáty (kyselina zolendronová v dávke 0,05 mg/kg). Pravidelná rehabilitácia a korzet efektívne prispeli k spevneniu skeletu a čiastočnej úprave zakrivenia chrbtice. Pacientka v priebehu 6 mesiacov pribrala na hmotnosti (59,5 kg/ +23,5 kg), upravil sa klinický stav a ustúpili chronické bolesti chrbta.

Kontrolné denzitometrické vyšetrenie potvrdilo zlepšenie BMD vo všetkých meraných oblastiach. Z-skóre lumbálnej chrbtice sa zvýšilo z -2,3 SD na -0,5 SD, Z-skóre celotelovej denzity z hodnoty -3,5 SD na -2,3 SD, čo zodpovedá nárastu kostnej hmoty v lumbálnej oblasti o 17 % a v celotelovej oblasti o 7 % (tab. 1).

Kazuistika 2

V druhej kazuistike opisujeme zaujímavý prípad 12-ročného chlapca, ktorý bol odoslaný na naše pracovisko pre dlhotrvajúce bolesti brucha, riedke stolice s prímiesou hlienu, výrazný hmotnostný úbytok 10 kg a zvýšenú únavnosť. Chlapec bol vysoký 147 cm, čo v rastovom grafe predstavuje 3. percentil (Z-skóre výšky -0,85 SD), pričom predikcia jeho finálnej výšky podľa výšky rodičov bola 182,5 cm, čo zodpovedá 50. percentilu. Hmotnosť mal 41,8 kg, BMI 19,3 (-0,44SD). Sexuálny vývin podľa Tanera bol vo 4. štádiu.

V laboratórnom obraze dominovala vysoká zápalová aktivita (CRP 184 mg/l, fekálny kalprotektín > 1800 µg/g), anémia: Hb 109g/l, MCV 67 fl, MCH 21,3 pg a hypoalbuminémia 27mg/l.

Pre podozrenie na nešpecifický zápal čreva sme indikovali eozofagogastroduodenoskopiu a kolonoskopiu. Endoskopicky sa našli početné aftózne lézie na sliznici pažeráka a v prepylorickej oblasti, pri koloskopii sa pozoro-

vali segmentálne zápalové zmeny s hlbokými nepravidelnými ulceráciami v oblasti rekta, kolon sigmoideum ako aj v céku a terminálnom ileu, čo je charakteristické pre Crohnovu chorobu, ktorá sa histologicky verifikovala.

U pacienta sme začali výlučnú enterálnu výživu polymérnou enterálnou diétou spolu s imunosupresívnou liečbou azatioprinom. Subjektívne sa cítil lepšie, ale pretrvávala zvýšená zápalová aktivita (CRP 34 mg/l), riedke stolice a vytvorila sa perianálna fistula. Pre nedostatočný efekt sa nasadili kortikosteroidy a následne biologická liečba infliximabom. Ani po mesiaci užívania kortikoidov nedošlo k úprave klinického stavu, naopak, pridružili sa úporné bolesti chrbta s obmedzenou hybnosťou, preto sme indikovali výpočtové tomografické vyšetrenie (Computed Tomography – CT).

CT-sken hrudnej a lumbálnej chrbtice (obr. 3) zobrazil výraznú porúzu skeletu a viacpočetné kompresie tiel stavcov (najmä Th6-Th8, L1 a L3). Z-skóre denzity kostného minerálu lumbálnej chrbtice bolo -2,1 SD, a celotelová denzita -1,2 SD. Trabekulárne kostné skóre 1,322 nesvedčilo pre porušenú mikroarchitektúru kostí (tab. 3).

Tab. 2 | Laboratórne výsledky (kazuistika 1)

parameter (jednotka)	hodnota	referenčné hodnoty
Ca (mmol/l)	2,35	2,25-2,85
P (mmol/l)	1,84	0,66-1,8
Mg (mmol/l)	0,78	0,7-1,0
ALP (µkat/l)	1,44	0,85-6,8
25-OH vitamín D (ng/ml)	34,4	30,0-99,0
iPTH (pg/ml)	27,30	15,0-68,3
U_Ca/kreat (mmol/mmol)	0,41	0,0-0,7

Tab. 1 | Výsledky DXA (kazuistika 1)

region BMD	DXA Z-skóre (SD) BMD		BMC (g)		TBS	
	03/2018	11/2018	03/2018	11/2018	03/2018	11/2018
L1	-2,7	-0,9	6,7	9,18	1,234	1,243
L2	-2,4	-0,8	9,35	11,75	1,263	1,383
L3	-1,8	0,1	11,36	15,26	1,348	1,401
L4	-1,9	-0,5	12,82	16,60	1,388	1,381
total L-spine	-2,3	-0,5	40,22	52,79	1,308	1,352
subtotal	-3,5	-2,3	1106,69	1332,9		
total	-3,7	-2,9	1385,07	1633,62		

BMC – obsah kostného minerálu/Bone Mineral Content **BMD** – hustota kostného minerálu/Bone Mineral Density **DXA** – denzitometria/DXA (Dual-energy X-ray Absorptiometry) **TBS** – trabekulárne kostné skóre/Trabecular Bone Score **SD** – štandardná odchýlka/Standard Deviation

V laboratórnych parametroch bola prítomná hypo-
vitaminóza D (25-OH vitamín D 22,1 ng/ml) a znížený
iPTH (11,00 pg/ml), ostatné markery kostného metabo-
lizmu (Ca 2,26 mmol/l, P 1,45 mmol/l, ALP 1,74 μ kat/l,
Ca/kreat v moči 0,50 mmol/mmol) boli v referenčnom
rozmedzí (tab. 4). V liečbe sme navýšili perorálnu sub-

stitúciu kalcia (2 x 250 mg denne), pridali vitamín D
(1 200 IU denne) a indikovali bisfosfonát (kyselina zo-
lendronová v dávke 0,05 mg/kg).

Po roku sa stav pacienta výrazne zlepšil, nemá bolesti
chrbta, pribral (62,7 kg/+20 kg), vyrástol 11 cm/rok, čo
zlepšilo lineárny rast v rastovom grafe z 3. na 10. percen-
til. Kontrolné denzitometrické vyšetrenie v oblasti lumbál-
nej chrbtice preukázalo čiastočné zlepšenie hustoty
kostného minerálu, Z-skóre sa zvýšilo z -2,1 na -1,9 SD
(tab. 3).

Diskusia

Detstvo a dospievanie je pre tvorbu a mineralizáciu kosti
kritické obdobie. Až 40 % z celkového objemu kostnej
hmoty sa buduje do 18. roku života [1]. Preto narušenie
dynamickej rovnováhy v procesoch tvorby kostnej hmoty
zásadne ovplyvní kostné zdravie v krátkodobom aj dlho-
dobom horizonte.

Chronické zápalové ochorenia gastrointestinálneho
traktu sú spojené s viacerými rizikovými faktormi, ktoré
nepriaznivo interferujú s apozíciou kostnej matrix a remo-

Obr. 3 | CT-vyšetrenie chrbtice (kazuistika 2)



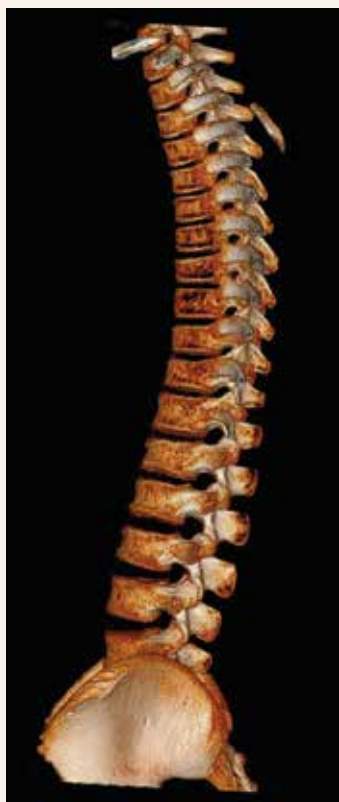

Tab. 4 | Laboratórne výsledky (kazuistika 2)

parameter [jednotka]	hodnota	referenčná hodnota
Ca (mmol/l)	2,27	2,25–2,85
P (mmol/l)	1,73	0,85–1,80
Mg (mmol/l)	1,09	0,70–1,00
ALP (μ kat/l)	1,65	0,85–6,80
25-OH vitamín D (ng/ml)	22,1	30,0–99,0
iPTH (pg/ml)	11,00	15,00–68,3
U_Ca/kreat (mmol/mmol)	0,50	0,00–0,70

Tab. 3 | Výsledky DXA (kazuistika 2)

region BMD	DXA Z-skóre (SD) BMD		BMC (g)		TBS	
dátum	09/2017	06/2018	09/2017	06/2018	09/2017	06/2018
L1	-2,9	-2,2	3,68	5,25	1,268	1,257
L2	-2,0	-1,9	5,91	6,72	1,245	1,289
L3	-2,1	-2,1	6,21	6,87	1,343	1,367
L4	-1,5	-1,7	8,21	8,66	1,433	1,455
total L-spine	-2,1	-1,9	24,00	27,49	1,322	1,342
subtotal	-1,6	-2,6	819,28	1 045,2		
total	-1,2	-2,4	1 142,86	1 318,07		

BMC – obsah kostného minerálu/Bone Mineral Content **BMD** – hustota kostného minerálu/Bone Mineral Density **DXA** – denzitometria/DXA
(Dual-energy X-ray Absorptiometry) **TBS** –trabekulárne kostné skóre/Trabecular Bone Score **SD** – štandardná odchýlka/Standard Deviation

deláciou kosti. Patogenéza straty kostnej hmoty u detí s IBD je komplexná. Dysregulácia medzi osteoformačnými a osteoresorpčnými mechanizmami môže spôsobiť poruchu vývoja lineárneho rastu kostí a úbytok kostnej hmoty. Nízka hustota kostného minerálu (Z-skóre ≤ -2 SD) u detí s IBD sa vyskytuje až v 40 % [7]. Hoci podľa epidemiologických dát prevalencia fraktúr dlhých kostí u detí s IBD starších ako 12 rokov nemusí byť zvýšená, títo jedinci sú vystavení signifikantne vyššiemu riziku vertebrálnych fraktúr ako ich zdraví rovesníci [6]. Dokumentujú to aj kazuistiky našich pacientov so symptomatickými viacpočetnými kompresiami stavcov.

Iniciálny etiologický inzult, ktorý spúšťa poruchu kostného metabolizmu u pacientov s IBD, je chronický intestinálny zápal s nadmernou produkciou proinflatórných cytokínov. TNF α stimuluje diferenciáciu a aktiváciu osteoklastov a inhibíciou apoptózy výrazne predlžuje ich viabilitu, čo signifikantne zvyšuje resorpciu kosti. Navyše, TNF α tlmí diferenciáciu osteoblastov a novotvorbu kosti [3]. Názorne to ilustruje klinický vývoj a torpidný priebeh základného ochorenia u našich pacientov. Výrazná gastrointestinálna symptomatológia pretrvávala niekoľko rokov, kým sa diagnostikovala Crohnova choroba. Dominantný vplyv chronického intenzívneho zápalu na rozvoj osteoporózy možno predpokladať najmä u nášho druhého pacienta s vysokou aktivitou špecifických diagnostických markerov (CRP, fekálny kalprotektín).

Silný dôkaz v prospech „osteotoxicity“ zápalového milieua rastúci skelet demonštruje v literatúre publikovaný unikátny prípad 12-ročného chlapca, u ktorého bola kyfóza, progresívna netraumatická bolesť chrbta a extenzívna osteoporóza s viacpočetnými fraktúrami hrudných a driekových stavcov prítomná v čase diagnostikovania Crohnovej choroby [8]. To dokumentuje, že pri IBD môže dochádzať k masívnemu úbytku kostnej hmoty aj bez kortikoidnej liečby. Z tohto aspektu je pozoruhodné, že ani v americkej pediatrickej kohorte s IBD sa nezistila signifikantná asociácia medzi výskytom fraktúr a expozíciou kortikoidom [6].

Na druhej strane, škodlivý vplyv glukokortikoidov na kostný metabolizmus je roky dobre preštudovaný, hoci minimálna „prahová“ dávka kortikoidov, ktorá poškodzuje štruktúru kosti, nie je presne známa. Najzraniteľnejším obdobím, kedy glukokortikoidy môžu zapríčiniť ireverzibilnú stratu kosti, je puberta (Tanner štádium 2–4) [4]. Glukokortikoidy zvyšujú resorpciu kosti, vyvolávajú dysfunkciu osteoblastov a ich predčasnú apoptózu [9]. Tiež nezanebateľný je ich zásah do endokrinnnej regulácie metabolizmu kalcia v čreve a obličkách. Tieto patomechanizmy negatívne pôsobia najmä na trabekulárnu kosť, ktorá tvorí stavce chrbtice. Aj naši pre/pubertálni pacienti s osteoporózou a vertebrálnymi fraktúrami užívali systémové kortikoidy, čo mohlo potencovať stratu kostnej hmoty.

Pubertálny rastový špurt vyžaduje bohatý príjem energie. Deti s IBD trpia chronickým nechutenstvom so sprievodným úbytkom telesnej hmotnosti. Pacientka opísaná v prvej kazuistike schudla až 20 kg a mala sekundárnu amenoreu, kým sa diagnostikovalo základné ochorenie. Pri dlhom nutričnom „hladovaní“ nastupujú adaptačné hormonálne zmeny, vrátane dysbalancie pohlavných hormónov, ktoré sú dôležité pre normálnu mineralizáciu kosti. Estrogén inhibuje osteoklastami indukovanú resorpciu a má anabolický efekt na kosť. Pri hladovaní hladina estrogénu klesá, znižuje sa jeho osteoprotektívny účinok a stupňuje sa osteoresorpcia [10].

Kumulácia „skeleto-toxických“ faktorov asociovaných s IBD sa môže prejavíť buď včasne, čo vedie k zníženiu hustoty kostného minerálu, alebo sa manifestuje oneskorene, ak sa nedosiahne adekvátny PBM v období detstva a dospievania. Dospelí pacienti so začiatkom IBD v detstve majú podľa štúdií signifikantne vyššie riziko zlomenín (odds ratio 1,6) ako chorí s vývojom ochorenia v dospelosti [11]. Zaujímavý a prekvapivý je vyšší trend k fraktúram stavcov než dlhým kostiam [6]. Vyplýva to z obsiahlej epidemiologickej štúdie, ktorá mapovala incidenciu zlomenín vo veľkej kohorte 1 242 pediatrických pacientov s IBD. Vertebrálne fraktúry sú najčastejšou lokalizáciou osteoporotických zlomenín v pediatrickej populácii zrejme preto, že trabekulárna kosť je vulnérnejšia ako pevnejšie kostné tkanivo rastúcich dlhých kostí obklopené objemnou muskulatúrou. V súlade s týmto predpokladom sú aj výsledky denzitometrického vyšetrenia našich pacientov. Oba pacienti mali patologickú odchýlku Z-skóre v oblasti lumbálnej chrbtice, a to ≤ -2 SD ($-2,3$; $-2,1$ SD). Trabekulárne kostné skóre (TBS 1,302; 1,322) poukazuje na normálnu kvalitu kosti. Príčinou fraktúr bola teda zhoršená denzita kostného minerálu, a nie zhoršená kvalita kosti [12]. Kompresívne fraktúry stavcov sa manifestovali krátko po diagnostikovaní Crohnovej choroby, čo podčiarkuje dôležitosť vyšetrenia kostných markerov a kostnej denzity už v úvode ochorenia.

Európska spoločnosť pre detskú gastroenterológiu, hepatológiu a výživu (European Society for Paediatric Gastroenterology Hepatology and Nutrition – ESPGHAN) odporúča u všetkých detí s IBD pravidelne monitorovať kostný metabolizmus vrátane denzitometrie a do liečebných protokolov IBD implementovala opatrenia na prevenciu kostných strát [13].

Potlačenie intenzívneho zápalu, dostatočný prísun mikronutrientov (vitamín D, K, vápnik a zinok) a vhodná fyzická aktivita môžu minimalizovať nepriaznivé účinky na kostný metabolizmus.

U detí s nízkou BMD a symptomatickými zlomeninami je indikovaná antiresorpčná liečba bisfosfonátmi [13]. Aká je optimálna voľba, dávka, či dĺžka terapie bisfosfonátmi u detí je stále predmetom diskusií a vyžaduje pro-

spektívne longitudinálne štúdie. Avšak ako demonštrujú opísané kazuistické prípady, včasná komplexná liečba môže osteoporózu zmierniť už v relatívne krátkom čase, čo svedčí pre dobrú reštitučnú kapacitu „mladej“ rastúcej kosti v štádiu mineralizácie [8].

Záver

Deti s IBD sú obzvlášť vulnerabilné na negatívne vplyvy základného ochorenia a vedľajšie účinky chronickej liečby. Obavy pediatrov vyvoláva najmä postihnutie skeletu, ktoré z longitudinálneho hľadiska patrí k najzávažnejším sprievodným komplikáciám IBD. Prevalencia poruchy kostnej hmoty u detí s IBD je vysoká a môže byť prítomná už v čase diagnostikovania primárneho ochorenia. U všetkých detí a dospievajúcich s IBD je indikované vyšetrenie kostného metabolizmu a denzity kostného minerálu. Rastúca kosť má veľkú schopnosť remodelácie, preto včasná diagnostika a optimálna liečba zlepšujú kvalitu života detí a znižujú riziko rozvoja osteoporózy a zlomenín v neskoršom veku.

Práca bola podporená grantom VEGA V-17-016-00 a MZ SR 2018/36-LFUK-10

Literatúra

- Greer FR, Krebs NF. [American Academy of Pediatrics Committee on Nutrition]. Optimizing bone health and calcium intakes of infants, children, and adolescents. *Pediatrics* 2006; 117(2): 578–585. Dostupné z DOI: <http://doi 10.1542/peds.2005-2822>.
- Laakso S, Valta H, Verkasalo M et al. Compromised peak bone mass in patients with inflammatory bowel disease – a prospective study. *J Pediatr* 2014; 164(4): 1436–1443. Dostupné z DOI: <http://doi 10.1016/j.jpeds.2014.01.073>.
- Gilbert L, He X, Farmer P, et al. Inhibition of osteoblast differentiation by tumor necrosis factor- α . *Endocrinology* 2000; 141(11): 3956–3964. Dostupné z DOI: <http://doi 10.1210/endo.141.11.7739>.
- Ward LM. Osteoporosis due to glucocorticoid use in children with chronic illness. *Horm Res* 2005; 64(5): 209–221. Dostupné z DOI: <http://doi 10.1159/000088976>.
- Hildebrand H, Karlberg J, Kristiansson B. Longitudinal growth in children and adolescents with inflammatory bowel disease. *J Pediatr Gastroenterol Nutr* 1994; 18(2): 165–173.
- Kappelman MD, Galanko JA, Porter CQ et al. The Risk of Diagnosed Fractures in Children with Inflammatory Bowel Diseases. *Inflamm Bowel Dis* 2011; 17(5): 1125–1130. Dostupné z DOI: <http://doi 10.1002/ibd.21472>.
- Ahmed SF, Horrocks IA, Patterson T et al. Bone mineral assessment by dual energy X-ray absorptiometry in children with inflammatory bowel disease: evaluation by age or bone area. *J Pediatr Gastroenterol Nutr* 2004; 38(3): 276–280.
- Thearle M, Horlick M, Bilezikian JP et al. Osteoporosis: An unusual presentation of childhood Crohn's disease. *J Clin Endocrinol Metab* 2000; 85(6): 2122–2126. Dostupné z DOI: <http://doi 10.1210/jcem.85.6.6640>.
- Patschan D, Loddenkemper K, Buttgerit F. Molecular mechanisms of glucocorticoid-induced osteoporosis. *Bone* 2001; 29(6): 498–505.
- Tichá L, Payer J, Killinger Z et al. Kostný metabolizmus u pacientov s mentálnou anorexiou. *Osteologický bulletin* 2016; 21(2): 73–74.
- Wong SCh, Catto-Smith AGA, Zacharin M. Pathological fractures in paediatric patients with inflammatory bowel disease. *Eur J Pediatr* 2014; 173 (2): 141–151. Dostupné z DOI: <http://doi 10.1007/s00431-013-2174-5>.
- Payer J, Killinger Z. Osteoporóza. *Herba: Bratislava* 2012. ISBN 978-80-89171-94-1.
- Pappa H, Thayu M, Sylvester F et al. Skeletal health of children and adolescents with inflammatory bowel disease. *J Pediatr Gastroenterol Nutr* 2011; 53(1): 11–25. Dostupné z DOI: <http://doi 10.1097/MPG.0b013e31821988a3>.